

症例 1



皮膚科診療 症例紹介

皮膚ニキビダニ症

マルチーズ / 6ヶ月 未避妊メス

主訴

頭部での皮膚炎から始まり背中などにも広がっている。

検査

ウッド灯検査 糸状菌：陰性 皮膚掻爬試験 ニキビダニ：陽性

診断：皮膚ニキビダニ症

治療

毎日の消毒 ブラベクトスポット

経過

治療後から皮膚炎は落ち着き、痒みも減りました。
治療後数ヶ月で正常な皮膚に戻り、発毛も認められております。



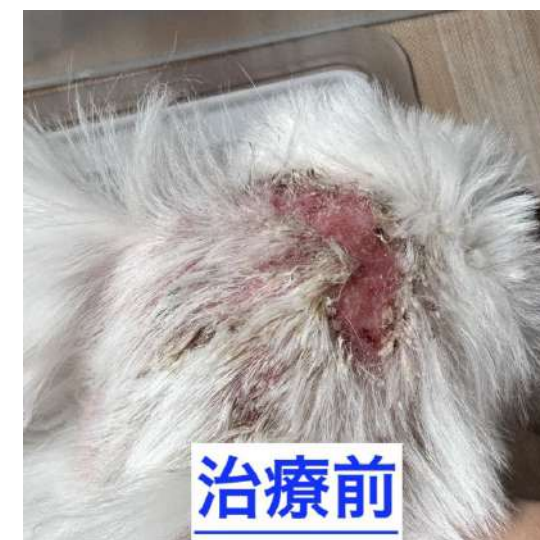

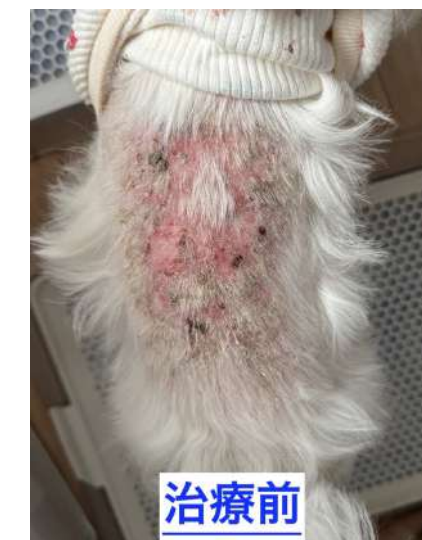

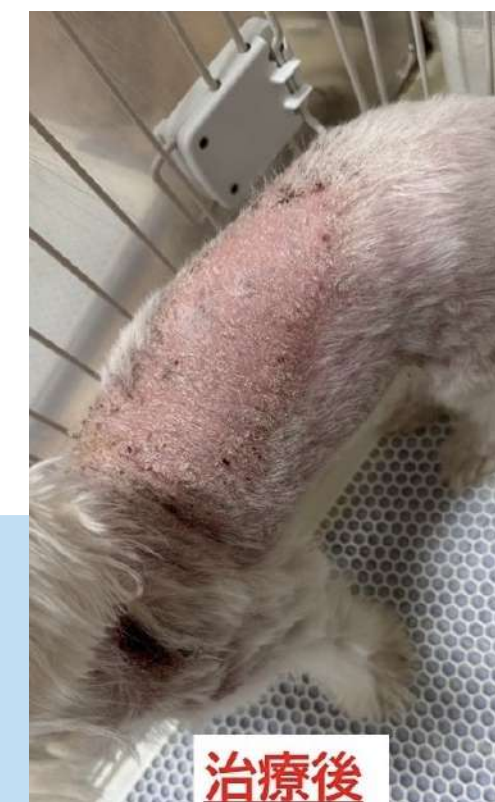

皮膚ニキビダニ症は、
スポットタイプのノミダニ予防薬で治療できます。しかし、ステロイド治療を開始してしまうとさらに悪化する可能性が高いです。皮膚トラブルでお困りでしたらお気軽にご相談ください。