

症例 4



外科診療 症例紹介



右尿管拡張 + 尿管結石 メインクーン / 11 歳 去勢オス

既往歴 特発性高血圧・慢性腎臓病

主訴

今朝半分しか食欲がない

検査

エコー検査にて、
右腎臓 腎盂軽度拡張・右尿管拡張 + 尿管結石 (3.0×1.8mm)
血液検査では、軽度の腎数値上昇を認めた。

診断：右尿管結石

治療 手術

2 日間点滴入院で様子を見たが改善されない
ため、開腹手術実施。尿管内に結石を認め、
尿管と膀胱を繋ぐ尿管新吻合術を実施。

術後

数日間腹腔ドレーンを設置し、点滴入院継続。
腹水から尿が検出されたため、吻合部からの
漏出が考えられましたが次第に落ち着きました。
現在は、体調を崩す前の腎臓の値よりも
改善され全て正常値になりました。

エコー写真



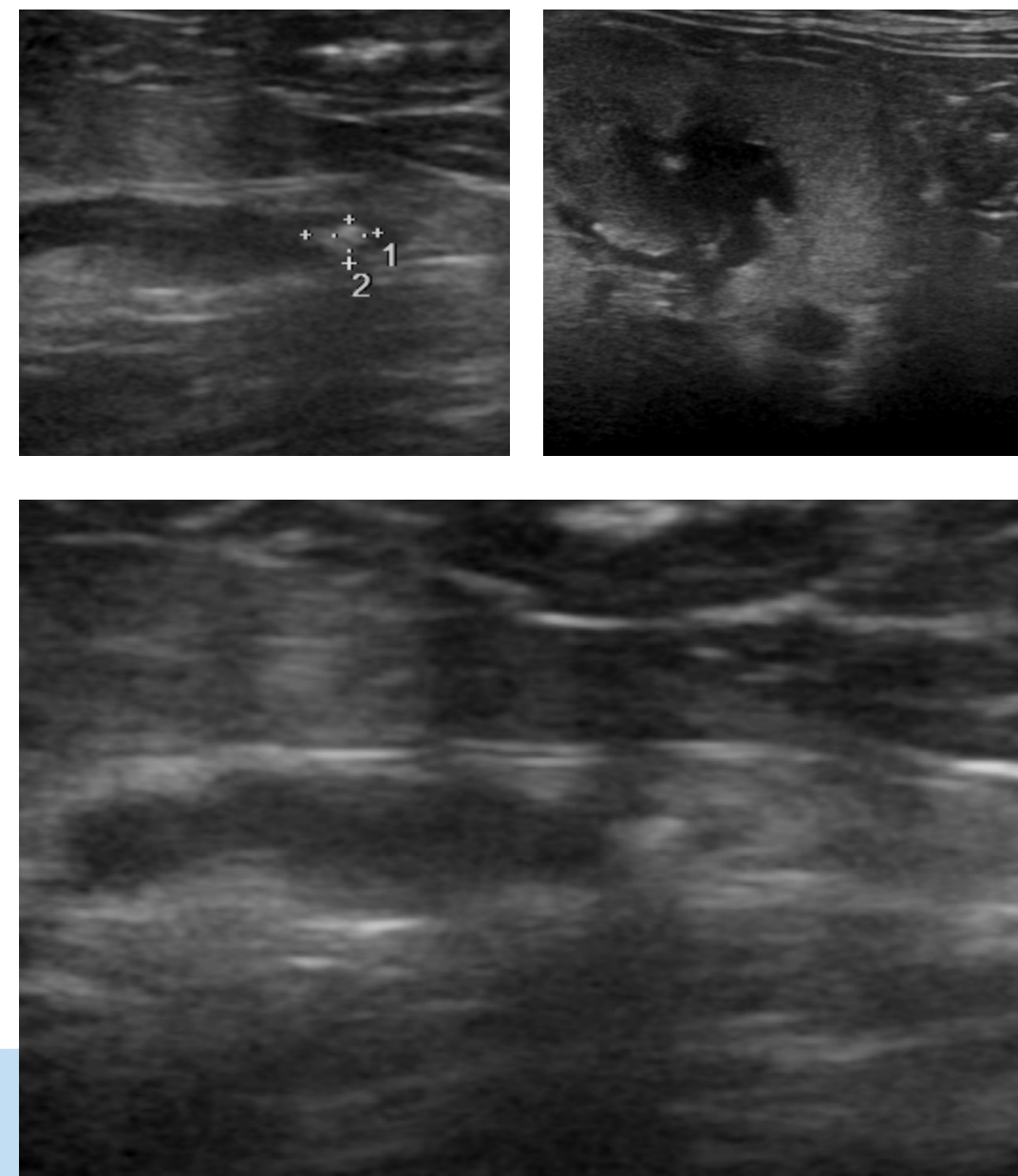

尿管結石は、

●食欲低下 ●嘔吐 ●活動性の低下

などの特異的な症状でないことがほとんどです。

尿管結石は、放置してしまうと腎臓が障害され、ゆくゆくは萎縮してしまい機能しなくなる可能性があります。

早期発見と早期の治療が重要です。